

УДК 616-037.97

DOI 10.34014/2227-1848-2021-2-69-82

## ОСОБЕННОСТИ ЭЭГ-ДИАГНОСТИКИ У ДЕТЕЙ С РАССТРОЙСТВАМИ АУТИСТИЧЕСКОГО СПЕКТРА

Д.И. Чиж, Е.В. Петрова,  
В.С. Мужиков, Е.Н. Обедкина

ФГБОУ ВО «Пензенский государственный университет»,  
г. Пенза, Россия

*Расстройства аутистического спектра в настоящее время занимают все большую нишу в структуре детских заболеваний и, по мнению некоторых специалистов, принимают масштабы эпидемии. В отличие от многих других известных расстройств расстройства аутистического спектра не имеют четкого единого механизма ни на клеточном, ни на молекулярном, ни на структурном уровнях. В настоящее время имеется большое количество работ, посвященных данной теме, но ученые так и не пришли к единому мнению об истинной причине.*

*Несмотря на схожую клиническую картину этиопатогенетические механизмы развития данных расстройств могут быть различными: от явлений дизонтогенеза и генетических мутаций до влияния экзогенных факторов. В данной статье представлены ЭЭГ-паттерны при различных фенотипах и причинах возникновения аутистических расстройств. Прослежена функциональная изменчивость работы мозга в различные стадии заболевания. В ЭЭГ-картине аутистических нарушений при синдроме Мартина – Белла, синдроме Ретта и атипичном детском психозе преобладает тета-ритм, как длительно, так и во взаимосвязи с периодами регресса, что дает возможность предполагать, что данный паттерн присущ тяжелым аутистическим расстройствам. При более легких расстройствах аутистического спектра или в периоды ремиссии увеличивается индекс бета-ритма, наблюдается нарастание сенсомоторного ритма. Альфа-ритм зачастую носит нерегулярный характер и несколько отстает по частотным характеристикам от возрастных норм. Наличие альфа-ритма свидетельствует о благоприятном прогнозе у пациентов с РАС. Прослежена функциональная изменчивость работы мозга в различные стадии заболевания.*

**Ключевые слова:** расстройства аутистического спектра, аутизм, ЭЭГ, синдром Каннера, синдром Аспергера, синдром Ретта, инфантильный психоз, атипичный аутизм, зеркальные нейроны, мю-ритм.

**Введение.** Расстройства аутистического спектра (РАС) являются наиболее сложным вопросом в детской психоневрологии, так как, не смотря на схожую клиническую картину, обладают широкой гетерогенностью фенотипов и различными этиопатогенетическими вводящими. В группе РАС выделяют непсихотический эволютивно-конституциональный аутизм при синдроме Аспергера, аутизм Каннера, инфантильный психоз, атипичный детский психоз и другие типы расстройств. В последние годы распространенность РАС значительно выросла. Знание нарушений и раннее выявление патодинамических процессов когнитивных, психических, сенсорных и других сфер становится все более актуальным.

ЭЭГ-мониторирование – одно из наиболее простых и безопасных исследований

функциональной активности и зрелости коры головного мозга ребенка. ЭЭГ дает возможность исследовать особенности нейродинамики мозга при РАС, способствует уточнению клинических вариантов и прогноза, а также позволяет изучать нейрофизиологические механизмы развития аутизма. Клинические наблюдения и научные исследования подтверждают значительную гетерогенность фенотипов аутистических расстройств, при этом ЭЭГ может помочь в дифференциальной диагностике РАС, особенно в уточнении механизмов патологического развития [1–3].

Говоря о расстройствах аутистического спектра, необходимо учитывать не только наличие клинических аутистических паттернов, но и этиологические и патогенетические механизмы их развития. В структуре РАС пре-

обладают явления дизонтогенеза в сочетании с позитивными психопатологическими симптомами, что также тормозит развитие психоинтеллектуальных функций в дальнейшем [4]. В литературе имеется много данных по электроэнцефалографическим коррелятам у пациентов с шизофренией [5–8]. На основании этих данных можно судить о некотором сходстве механизмов возникновения когнитивного дефекта у больных шизофренией и РАС с позитивной симптоматикой.

Целью исследования было изучение основных положений в ЭЭГ-диагностике расстройств аутистического спектра, обозначение возможности распознавания различных фенотипов, механизмов возникновения и тяжести течения расстройств аутистического спектра в зависимости от особенностей данных ЭЭГ-записей.

#### **Альфа-ритм**

Альфа-ритм является «когнитивным» спектром мощности биоэлектрической активности.

У здоровых детей в норме с возрастом тета- и дельта-частоты сменяются доминирующими альфа- и бета-диапазонами. Для детей с расстройством аутистического спектра характерен выраженный прирост бета-активности в сочетании со сниженным спектром альфа-ритма как по частоте, так и по амплитуде [9]. Основной ритм дезорганизованный, слабо модулированный. При выполнении теста на когнитивную нагрузку (счет) у детей с РАС в возрасте до 8 лет обнаруживается существенная асимметрия распределения альфа-ритма в затылочных отделах с амплитудным и частотным акцентом справа. Это может свидетельствовать о задержке функционального развития коры [9], так как такая ЭЭГ-картина наблюдается в норме у 3–5-летних детей, или же указывать на сниженный ответ нейронных сетей правого полушария [10]. Между тем такое распределение альфа-ритма описано у взрослых с диагнозом «шизофрения» и негативными симптомами [11]. Вместе с тем при усилении когнитивной нагрузки в норме мощность альфа-диапазона возрастает, в то время

как у детей с РАС такие изменения не наблюдаются. Реакция активации у детей с РАС соответствует реакции активации младенцев [4].

#### **Бета-ритм**

Усиление бета-активности связано с микроструктурными диффузными изменениями в мозге, что типично для микроангиопатий, последствий перенесенных инфекций и черепно-мозговых травм. По данным С.В. Панюшкиной, изменения в бета-полосе частот отражают нарушения дофаминергического и норадренергического обмена [12]. Из этого можно сделать вывод, что основным звеном, определяющим изменения психической деятельности у больных с расстройствами аутистического спектра, является нарушение нейромедиаторного обмена, которое усиливается во время обострения процесса и уменьшается в стадии ремиссии [13]. Увеличение индекса представленности диапазонов бета-2-ритма (15–20 Гц) и бета-3-ритма (18–40 Гц) зачастую связано с гиперкинетическим синдромом и беспокойством у детей с РАС (рис. 1).

#### **Мю-ритм. Гипотеза зеркальных нейронов**

По данным V. Gallese, A. Goldmam, на основе ЭЭГ-исследования можно судить об активности зеркальных нейронов (*mirrorneuronsystem*, англ). Они осуществляют подражательное поведение и формируют навыки коммуникации [5]. С их работой связано возникновение мю-ритма в проекции сенсомоторной области. Роландический мю-ритм частотой 8–13 Гц наиболее выражен в состоянии покоя [6]. При здоровом функционировании мю-ритм подавляется не только при выполнении собственных действий, но и при их представлении или наблюдении за чьими-то движениями. При расстройствах аутистического спектра мю-ритм подавляется только при условии выполнения собственных движений; при наблюдении или воображении действий угасания данного ритма не наблюдается [14]. Однако L. Ruyschaert, S. Sowden et al. демонстрируют нормальное функционирование зеркальных нейронов при некоторых формах РАС [15, 16].

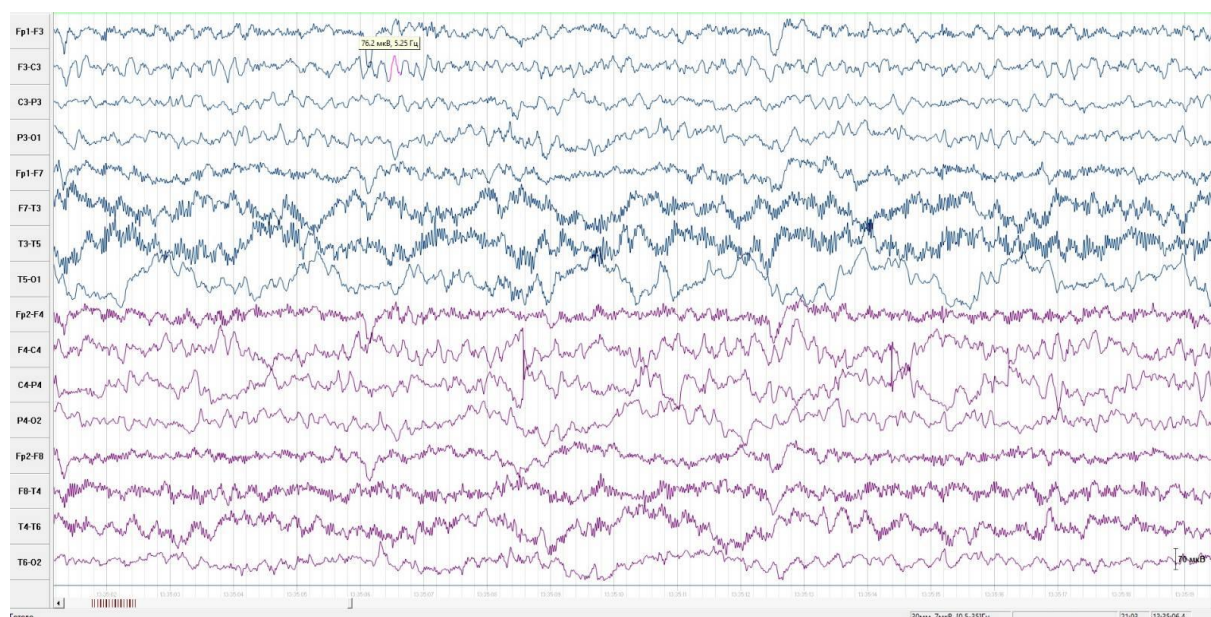

**Рис. 1.** Увеличение индекса бета-активности у пациента с расстройством аутистического спектра (М., 5 лет, инфантильный психоз (из личного архива авторов))

**Fig. 1.** Increased beta activity index in a patient with autism spectrum disorder (M., 5 years old, infantile psychosis (from the authors' personal archive))

### Гамма-ритм

Среди психоневрологических расстройств у больных с расстройством аутистического спектра ведущее место занимает нарушение интеграции поступающей информации. Причиной тому могут быть утрата связи между локальными нейронными сетями или же излишние связи внутри одной сети [9]. Процесс обработки информации и связывание ее в единое целое на ЭЭГ-картине отражается в виде высокочастотных синхронных гамма-ритмов частотой 30–60 Гц, а по некоторым данным 20–90 Гц [1, 11]. В норме гамма-ритм максимально представлен в левой затылочной и правой лобно-центральной областях и в меньшей степени в правом затылочном и билатерально в височных отделах [9, 11]. Данное распределение свидетельствует о вовлеченности гамма-ритма в процесс вербального контроля мыслительной деятельности и в социально значимые действия. Согласно исследованиям, у детей с РАС гамма-ритм не обнаруживает изменений характеристик при когнитивной нагрузке ни в локализации, ни в мощности [9].

### Тета-ритм

Нарушение межполушарных связей различных отделов коры у больных с РАС хорошо видно при когнитивной нагрузке [3].

В исследовании A. Chan et al. показано, что при выполнении когнитивного задания (узнавание лиц) у лиц с аутистическим расстройством наблюдается повышение меж- и интраполушарной асимметрии тета-ритма в фронтально-заднем направлении в левом полушарии, тогда как у здоровых лиц данный паттерн был представлен в правом полушарии. Авторами настоящей статьи также регистрируется данный феномен (рис. 2). Кроме того, A.S. Chan, Y.M.Y. Han, S.L. Sze et al. выявлено наличие гиперфункциональных связей в тета-диапазоне, что объясняет снижение эффективности мнестических процессов [17].

### Синдром Каннера

У больных с синдромом Каннера отмечается нарушение и неравномерность созревания психической, моторной, речевой и эмоциональной сфер жизни. Интеллект у детей с синдромом Каннера выраженно снижен. Однако в возрасте 5–6 лет наступает некоторая компенсация и симптоматика относительно сглаживается.

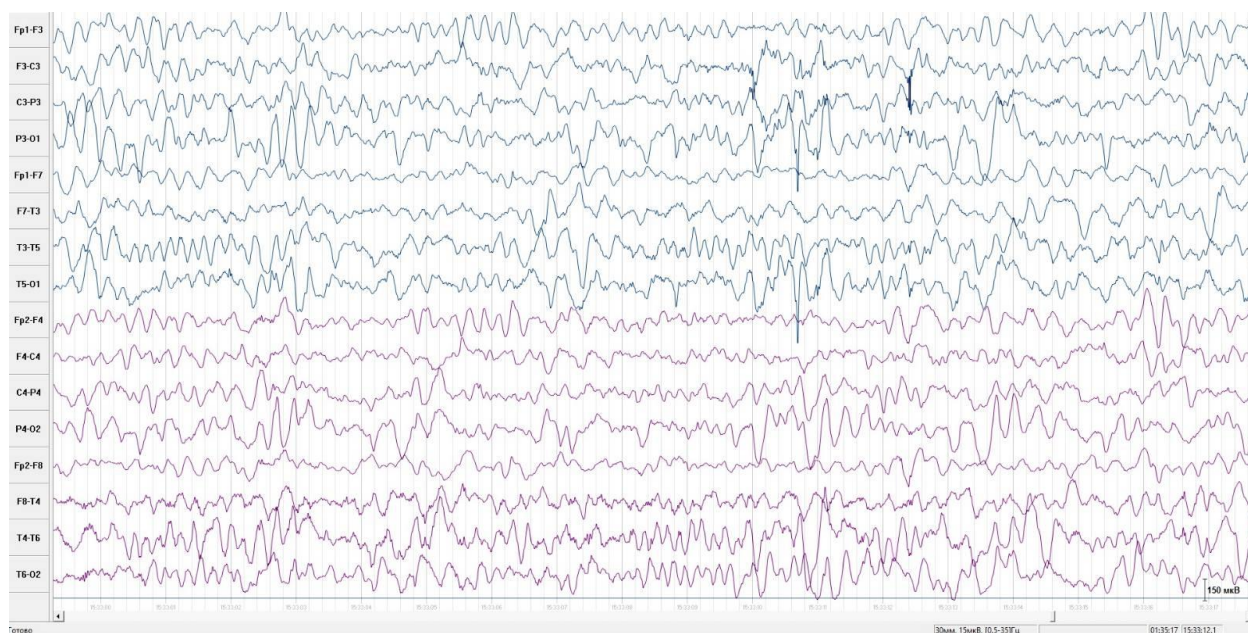

**Рис 2.** Неритмичная тета-активность у пациента с расстройством аутистического спектра в левом полушарии с амплитудным акцентом в теменно-затылочном отделе мозга (К., 6 лет, эндогенный атипичный детский психоз (из личного архива авторов))

**Fig. 2.** Abnormal theta activity in a patient with autism spectrum disorder in the left hemisphere with an amplitude accent in the parieto-occipital region of the brain. (K., 6 years old, endogenous atypical childhood psychosis (from the authors' personal archive))

При динамическом ЭЭГ-исследовании в раннем возрасте (до 3 лет) обращает на себя внимание задержка формирования электрогенеза, выражающаяся в отсроченном возникновении предшественника альфа-ритма, его частотном и амплитудном снижении, задержка формирования физиологических паттернов сна и нарушение созревания архитектурной карты сна. В 3–5 лет ЭЭГ-картина дезорганизована, представлена диффузной тета- и дельта-активностью. В 20 % случаев регистрируется доминирование ритмической тета-активности. Альфа-ритм нерегулярный, без четкого зонального градиента, снижен по амплитуде [18]. В среднем составляет 7–8 Гц. С 5 до 8 лет основной ритм становится более упорядоченным, частота альфа-ритма нарастает до 9–10 Гц. В этот период выявляется усиление бета-активности по сравнению со здоровыми детьми [19].

#### **Синдром Аспергера**

В возрасте 3–4 лет примерно у половины пациентов с синдромом Аспергера наблюдается опережение в созревании биоэлектрической активности мозга [20].

В затылочно-теменных отделах отмечается доминирование частоты альфа-ритма 9,5–10,0 Гц при нормальных спектральных характеристиках.

По мере взросления данный феномен сглаживается, возраст «догоняет» частоту альфа-ритма. В течение нескольких лет Н.Л. Горбачевской, Е.Ю. Давыдовой и др. проводилось лонгитудинальное исследование пациентов с синдромом Аспергера, обладающих высокими интеллектуальными способностями. Было выявлено, что у данной когорты пациентов также наблюдалась задержка формирования альфа-ритма в сравнении с контрольной группой здоровых детей того же возраста. У одаренных детей с синдромом Аспергера преобладает альфа-ритм сниженной частоты (альфа-1-диапазон) [18].

Также в большинстве случаев регистрируется увеличение индекса представленности и амплитуды бета-ритма во всех отведениях [21]. Тета- и дельта-ритмы остаются в пределах возрастной нормы.

Эпилептиформная активность у пациентов с синдромом Аспергера встречается редко [22].

Пик-волна и чередование «острая волна – медленная волна» регистрируются в правых височных областях, иногда с билатеральным распространением на левое полушарие. При последующем динамическом наблюдении пациентов с РАС эпилептиформная активность может пропадать и появляться вновь, причем ее появление коррелирует с уменьшением выраженности психопатологических синдромов в клинической картине пациентов.

### ***Синдром Мартина – Белл (СМБ)***

В структуре данного синдрома чаще наблюдается задержанный онтогенез (74 %), реже – диссоциированный (26 %). Это обуславливает и разность клинических проявлений. При синдроме Мартина – Белл расстройство аутистического спектра встречается в 60 % случаев [7, 23, 24].

Доминирующий ритм у пациентов с СМБ с возраста 2–3 лет находится в диапазоне 5–8 Гц (преимущественно тета-диапазон) диффузно с преобладанием в центрально-теменных областях и подавляется при выполнении моторных тестов. В дальнейшем степень выраженности тета-ритма зависит от остроты состояния: в стадии регресса выраженность тета-ритма увеличивается, а индекс представленности и спектр альфа-ритма резко снижается (если альфа-ритм был сформирован). В период ремиссии наблюдаются уменьшение индекса тета-ритма и нарастание альфа-диапазона [25].

На кататонической стадии в ЭЭГ-картине наблюдается усиление бета-ритма.

Сенсомоторный ритм в центрально-теменных отделах может появляться в соответствии с возрастом (в пубертатный период).

В большинстве случаев затылочный альфа-ритм отсутствует, могут встречаться лишь единичные сгруппированные волны. Если альфа-ритм ранее был представлен слабо, то в стадии ремиссии зачастую наблюдается реакция усиления ритма в ответ на световой раздражитель в альфа-диапазоне. Данный ЭЭГ-феномен считается положительным признаком в динамике состояния. Нормальный альфа-ритм с отсутствием преобладающих тета-волн встречается только в 15 % случаев [18]. Анализ возрастной динамики показы-

вает, что у детей до 15 лет альфа-ритм не выражен, преобладает активность тета-диапазона. В подростковом возрасте индекс представленности тета-диапазона падает, и к 20 годам у больных наблюдается «уплощенный» рисунок ЭЭГ со сглаженными зональными различиями. Альфа-ритм восстанавливается только в том случае, если он был развит ранее. По наблюдениям Н.Л. Горбачевской, тета-активность регистрируется не только у пациентов с мутацией гена FMR-1, но и у пациентов с премутацией в дошкольном возрасте, а также у женщин – носительниц мутации и коррелирует с тяжестью когнитивных нарушений [18].

### ***Синдром Ретта (СР)***

Для клинической картины течения синдрома Ретта характерна стадийность [26, 27].

Первая стадия – аутистическая (до 1,5 года). Альфа-ритм неустойчивый, частотой 8 Гц, микшируемый с тета-волнами 4–7 Гц в затылочных областях. В целом зональные различия сохранены и не отличаются от ЭЭГ-картины здоровых детей.

Вторая стадия – регресс (1,5–3 года). Отмечается отчетливая редукция альфа-ритма, наблюдается общее снижение амплитуды всех частотных диапазонов (наиболее выражено в альфа-1-диапазоне). Основной ритм представлен короткими фрагментами низкоамплитудных колебаний неравномерной частоты 7–11 Гц, вплоть до появления тета-активности в затылочных отделах, подавляемой открытием глаз (функциональный аналог альфа-ритма). Однако стоит уточнить, что чем меньше моторный и речевой дефицит, тем меньше представлена тета-активность и больше выражена активность альфа- и бета-ритмов.

Третья стадия – псевдостационарная (5–6 лет). Сохраняется значительная редукция затылочного альфа-ритма несмотря на относительную стабилизацию клинической картины. Отмечается усиление индекса тета-активности (4–6 Гц) и его преобладание в теменно-центральных отделах. Данная активность подавляется при движениях (функциональный сенсомоторный ритм). Также в этой стадии наблюдаются эпизоды эпилептиформ-



ной активности, нередко сопровождаемые судорожными проявлениями.

### **Эндогенный атипичный детский психоз (АДП)**

Данное расстройство также характеризуется стадийностью развития, как и СР, однако их ЭЭГ-признаки различаются.

Первая стадия – аутистическая. Наблюдается снижение амплитуды биопотенциалов, нарастает индекс бета-активности, сглаживаются зональные различия. Устойчивого альфа-ритма не наблюдается, регистрируются лишь фрагменты частотой 8 Гц. Эпилептиформная активность не регистрируется.

Вторая стадия – регресс. В период резкого кататонического регресса появляется значительное диффузное нарастание тета-ритма 5–7 Гц с преобладанием в теменных и теменно-центральных отделах. Сохраняется повышенный индекс бета-активности. В состоянии спокойного бодрствования в затылочных отделах регистрируются очаги формирования альфа-ритма частотой 8–9 Гц, однако его выраженность коррелирует с тяжестью состояния.

Третья стадия – кататоническая. Тета-ритм редуцируется, увеличивается индекс альфа-ритма. Диффузная бета-активность остается избыточной. ЭЭГ-картина на данной стадии явно зависит от состояния пациента [28]. При регрессивно-кататонических приступах на ЭЭГ-картине во всех отделах коры выражен тета-ритм и регрессирован альфа-ритм (данная ЭЭГ-картина трудноотличима от таковой при синдроме Ретта). В состоянии ремиссии отмечаются значительная редукция тета-ритма и увеличение выраженности альфа-ритма. При повторных кататонических приступах тета-активность может переходить в дельта-активность с последующим ослаблением альфа-активности в период ремиссии.

### **Инфантильный психоз**

В отличие от АДП при инфантильном психозе на ЭЭГ-картине никогда не регистрируется выраженная ритмичная тета-активность. Альфа-ритм чаще регистрируется в соответствии с возрастными нормами, однако зачастую носит нерегулярный характер.

Бета-активность имеет больший индекс представленности, чем у здоровых пациентов в соответствующих возрастных группах, и ее

вариабельность коррелирует с текущим состоянием пациента.

По окончании кататонического приступа и при замещении его вторичным гиперкинетическим синдромом на ЭЭГ-картине уменьшается индекс бета-ритма. В это время в теменно-центральных отделах нарастает представленность сенсомоторного ритма, превышающего по своим спектральным характеристикам норму, а также зачастую превосходящего альфа-ритм по индексу и спектру.

### **Аутизм и эпилепсия**

Также в некоторых случаях приобретенное аутистическое расстройство зачастую обуславливает возникшая на определенном этапе онтогенеза эпилептиформная активность. Согласно литературным данным 58 % людей с аутизмом перенесли минимум один судорожный приступ, а субклиническая активность в ЭЭГ-картине у лиц с аутистическими расстройствами составляет 20–46 % [4, 29].

Наиболее часто эпилептиформная активность, дезинтегрирующая нейронные связи, возникает во сне во второй стадии медленного сна в височных и теменных отделах. Индекс представленности такой активности очень высокий, однако иктальной клинической картины при этом не наблюдается. На сегодняшний день известно, что именно в медленном сне происходит «форматирование» памяти и активация лимфатической системы мозга для удаления эксайтотоксичных веществ, таких как бета-амилоид, глутамат. Также продолженная эпилептиформная активность во время сна приводит к функциональному блокированию речевых зон и является основой для нарушения коммуникативной функции [30, 31]. В дальнейшем у пациентов с РАС эпилептиформная активность может пропадать и появляться вновь, что коррелирует с обострением или ремиссией состояния (рис. 3).

В ряде работ R. Canitano, Л.Р. Зенкова, С.И. Шевельниченко и др. приводятся данные, что терапия эпилептической энцефалопатии противосудорожными препаратами, а в некоторых случаях и хирургическое лечение приводят к значительному улучшению ментальных и психических процессов или частичному восстановлению утраченных функций [32–35].

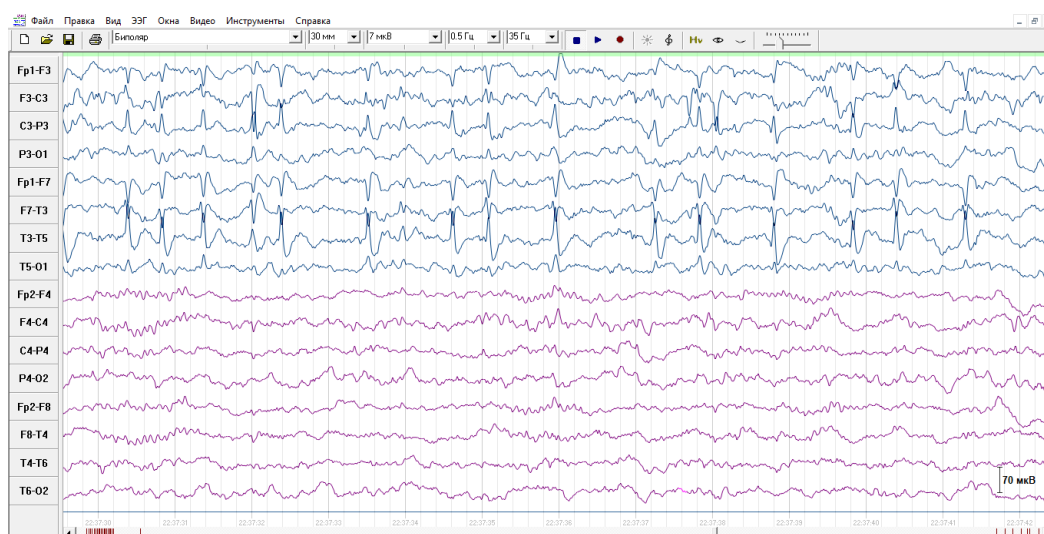

**Рис. 3.** Эпилептиформная спайк-волновая активность (морфологически соответствующая доброкачественным эпилептическим разрядам детства (ДЭРД)) в левой височно-теменной области (Н., 8 лет, расстройство аутистического спектра, субклиническая эпилептиформная активность (из личного архива авторов))

**Fig. 3.** Epileptiform spike-wave activity (morphologically corresponding to benign focal epileptiform discharge of childhood (BFEDC) in the left temporoparietal region (N., 8 years old, autism spectrum disorder, subclinical epileptiform activity (from the authors' personal archive))

**Заключение.** Подводя итог, можно выделить основные положения ЭЭГ-диагностики расстройств аутистического спектра. В ЭЭГ-картине аутистических нарушений при СМБ, СР и АДП преобладает тета-ритм, как длительно, так и во взаимосвязи с периодами регресса, что дает возможность предполагать, что данный паттерн присущ тяжелым аутистическим расстройствам. При более легких

расстройствах аутистического спектра или в периоды ремиссии увеличивается индекс бета-ритма, наблюдается нарастание сенсомоторного ритма. Альфа-ритм зачастую носит нерегулярный характер и несколько отстает по частотным характеристикам от возрастных норм. Наличие альфа-ритма свидетельствует о благоприятном прогнозе у пациентов с РАС (табл. 1).

Таблица 1

Table 1

**Сравнительные характеристики ЭЭГ-картины при различных аутистических синдромах**

**Comparative characteristics of the EEG pattern in various autistic syndromes**

	Основной ритм Background rhythm	Бета-активность Beta activity	Медленно-волновая активность Slow-wave activity	Эпилептиформные паттерны Epileptiform patterns
<b>Синдром Каннера Kanner syndrome</b>	До 3 лет отмечается задержка коркового электрогенеза. There is a delay in cortical electrogenesis up to 3 years of age	Около 5–8 лет отмечается увеличение индекса представленности бета-активности. An increase in the index of beta activity is observed at the age of 5–8 years	В возрасте 3–5 лет индекс представленности МВ-активности наиболее выражен (преимущественно 4–7 Гц). The index of slow-wave activity is most pronounced (mainly 4–7 Hz) at the age of 3–5 years	Нет достоверных данных в пользу специфичности ЭА в этиопатогенезе. There is no reliable data in favor of EP specificity in etiopathogenesis

	Основной ритм Background rhythm	Бета-активность Beta activity	Медленно-волновая активность Slow-wave activity	Эпилептиформные паттерны Epileptiform patterns
Синдром Аспергера Asperger's Syndrome (AS)	В возрасте 3–4 лет основной ритм формируется, опережая возрастные нормы (9–10 Гц). At the age of 3–4 years, the main rhythm is formed, ahead of the age norms (9–10 Hz)	Специфических изменений бета-активности и медленно-волновой активности характерных для синдрома Аспергера не выявлено. No specific changes in beta-activity and slow-wave activity characteristic of Asperger's syndrome were defined		Пик-волна и ОМВ-комплексы регистрируются в правых височных областях, иногда с билатеральным распространением на левое полушарие. Spike-wave and acute slow wave-complexes are registered in the right temporal regions, sometimes with bilateral spread to the left hemisphere
Синдром Мартина – Белл (СМБ) Fragile X syndrome (FXS)	В ряде случаев отмечается задержка коркового электрогенеза (в возрасте 2–3 лет основной ритм 5–8 Гц). In some cases, there is a delay in cortical electrogenesis (at the age of 2–3 years, the main rhythm is 5–8 Hz)	В период кататонической стадии диффузно отмечается увеличение индекса представленности бета-активности. During the catatonic stage, a diffuse increase in the index of beta activity is observed	Сенсомоторный ритм (старое название) – ритмичные височные тета-вспышки дремоты, может появляться согласно возрасту (в пубертатный период). Sensorimotor rhythm (former name) – rhythmic temporal theta bursts of drowsiness may be age-related (during puberty)	Специфического значения в этиопатогенезе не имеет. Не исключаются при других коморбидных состояниях. The syndrome is not significant during etiopathogenesis. It should not be excluded for other comorbid conditions
Синдром Ретта (CP) Rett Syndrome (RS)	Со стадии регресса (1–3 года) отмечается редукция основного ритма, в т.ч. выраженное снижение амплитуды. From the regression stage (1–3 years of age), there is a reduction in the background rhythm, including pronounced decrease in the amplitude	Индекс представленности бета- и МВ-активности зависит от степени речевого и моторного дефицита (чем меньше моторный и речевой дефицит, тем меньше индекс тета-активности и больше выражена активность альфа- и бета-диапазона и наоборот). The index of beta and slow-wave activity depends on the degree of speech and motor deficits (the lower the motor and speech deficits, the lower theta activity index and the more pronounced alpha and beta range activity and vice versa)		В кататоническую стадию СР может дебютировать полиморфная ЭА. In the RS catatonic stage, polymorphic EP may debut
Эндогенный атипичный детский психоз (АДП) Endogenous atypical childhood psychosis (ACP)	Устойчивый ритм отсутствует (носит фрагментированный характер), в стадию регресса основной ритм подвергается редукции. There is no stable rhythm (it is fragmented); during the	В аутистическую стадию АДП отмечается увеличение индекса бета-активности. In the ACP autistic stage, there is an increase in the beta activity index	В стадию регресса отмечается увеличение тета-активности. During the regression stage, an increase in theta activity is observed	Специфического значения в этиопатогенезе не имеет. Не исключаются при других коморбидных состояниях. ACP is not significant in etiopathogenesis. It should not be excluded in



	Основной ритм Background rhythm	Бета-активность Beta activity	Медленно-волновая активность Slow-wave activity	Эпилептиформные паттерны Epileptiform patterns
	regression stage, the background rhythm is reduced			other comorbid con- ditions
<b>Инфан- тильный психоз Infantile psychosis</b>	Основной ритм сформирован со- гласно полу и воз- расту (при отсут- ствии сопутствую- щей патологии) The background rhythm is formed according to gender and age (in the ab- sence of concomi- tant pathology)	В стадию кататониче- ского приступа отме- чается увеличение ин- декса представленно- сти бета-активности During the catatonic at- tack, an increase in the beta activity index is observed	Ритмичная височная тета-активность в пе- риод кататониче- ского приступа Rhythmic temporal lobe theta activity dur- ing a catatonic attack	Специфического значения в этиопато- генезе не имеет. Не исключаются при других комор- бидных состояниях Infantile psychosis is not significant in etiopathogenesis. Is should not be ex- cluded in other comorbid conditions

Всем пациентам с аутистическими расстройствами рекомендовано динамическое ЭЭГ-наблюдение, так как в зависимости от стадии и степени заболевания картина может варьировать от легких до тяжелых нарушений у одного и того же пациента. Также при диагностике расстройств аутистического спектра стоит обращать внимание на наличие и изменение функциональных ритмов и ритмов-предшественников в динамике. Кроме того, в структуре одного заболевания следует учитывать полиморфизм, обусловленный различными генными факторами (положение, тип

мутации и т.д.), который определяет выраженность тех или иных преобладающих явлений на ЭЭГ [36].

Таким образом, ЭЭГ-диагностика даже с учетом своей неспецифичности предоставляет широкие возможности распознавания различных фенотипов, механизмов возникновения и тяжести течения расстройств аутистического спектра. Нередко результаты ЭЭГ-диагностики являются более информативными, чем методы нейровизуализации, в большинстве случаев не подтверждающие органического поражения мозга.

**Конфликт интересов.** Авторы заявляют об отсутствии конфликта интересов.

## Литература

1. Lee K., Williams L., Breakspear M., Gordon E. Synchronous gamma activity: a review and contribution to an integrative neuroscience model of schizophrenia. *Brain Res. Rev.* 2003; 41: 57–78.
2. Martineau J., Schmitz C., Assaïant C., Blanc R., Barthelemy C. Impairment of a cortical event-related desynchronisation during a bimanual load-lifting task in children with autistic disorder. *Neurosci. Lett.* 2004; 367: 298–303.
3. Nowicka A., Cygan H., Tacikowski P. Name recognition in autism: EEG evidence of altered patterns of brain activity and connectivity. *Mol. Autism.* 2016; 7 (1): 38.
4. Coben R., Chabot R.J., Hirshberg L. EEG Analyses in the Assessment of Autistic Disorders. In: Casanova M., El-Baz A., Suri J. (eds.) *Imaging the Brain in Autism*. New York: Springer; 2013: 349–369.
5. Gallese V., Goldman A. Mirror neurons and the simulation theory of mind-reading. *Trends Cogn. Sci.* 1998. 2 (12): 493–501.
6. Gastaut H.J., Bert J. EEG changes during cinematographic presentation; moving picture activation of the EEG. *Electroencephalogr. Clin. Neurophysiol.* 1954; 6 (3): 433–444.
7. Gillberg C. *Clinical Child Neuropsychiatry*. Cambridge: Cambridge University Press; 1995. 388.
8. Gruzelier J. Theory, methods and new directions in psychophysiology of the schizophrenic process and schizotypy. *Int. J. Psychophysiol.* 2003; 48: 221–245.

9. Луцкекина Е.А., Подрезная Е.Д., Стрелец В.Б. Особенности биоэлектрической активности мозга у детей с расстройствами аутистического спектра. Новые исследования. 2010; 1: 22.
10. Якупова Л.П., Симашкова Н.В. Связь нарушений ЭЭГ с клиническими особенностями расстройств аутистического спектра. Вестник Совета молодых ученых и специалистов Челябинской области. 2016; 3 (2): 134–137.
11. Стрелец В.Б., Гарах Ж.В., Новотоцкий-Власов В.Ю., Магомедов Р.А. Соотношение между мощностью и синхронизацией ритмов ЭЭГ в норме и при когнитивной патологии. Журнал высшей нервной деятельности им. И.П. Павлова. 2005; 55 (4): 496–504.
12. Панюшкина С.В. Электроэнцефалографические закономерности динамики нейромедиаторных процессов у больных с невротическими расстройствами: автореф. дис. ... д-ра мед. наук. Москва; 2006. 36.
13. Симашкова Н.В., Макушкин Е.В. Расстройства аутистического спектра: диагностика, лечение, наблюдение: клинические рекомендации (протокол лечения). М.; 2015. 50.
14. Bernier R., Dawson G., Webb S., Murias M. EEG mu rhythm and imitations impairments in individuals with autism disorders. Brain Cogn. 2007; 64 (3): 228–237.
15. Ruyschaert L., Warreyn P., Wiersema J., Oostra A., Roeyers H. Exploring the role of neural mirroring in children with autism spectrum disorder. Autism Res. 2014; 7 (2): 197–206.
16. Sowden S., Koehne S., Catmur C., Dziobek I., Bird G. Intact automatic imitation and typical spatial compatibility in autism spectrum disorder: challenging the broken mirror theory. Autism Res. 2016; 9 (2): 292–300.
17. Chan A., Han Y., Sze S. Disordered connectivity associated with memory deficits in children with autism spectrum disorders. Res. Autism Spectr. Disord. 2011; 5 (1): 237–245.
18. Горбачевская Н.Л., Якупова Л.П. Особенности картины ЭЭГ у детей с разными типами аутистических расстройств. Аутизм в детстве. М.: Медицина; 1999. 658.
19. Балдова С.Н., Белова А.Н., Шейко Г.Е., Борзиков В.В., Кузнецов А.Н., Полякова А.Г., Лоскутова Н.В. Количественная электроэнцефалография при изучении расстройств аутистического спектра. Практическая медицина. 2017; 1 (102): 35–39.
20. Зенков Л.Р. Непароксизмальные эпилептические расстройства: руководство для врачей. М.: МЕДпресс-информ; 2013. 278.
21. Горбачевская Н.Л. Особенности формирования ЭЭГ у детей в норме и при разных типах общих (первазивных) расстройств развития: автореф. дис. ... д-ра биол. наук. Москва; 2000. 43.
22. Cantor D., Thatcher R., Hrybyk M., Kaye H. Computerized EEG analyses of autistic children. J. Autism Dev. Disord. 1986; 16 (2): 169–187.
23. Горбачевская Н.Л., Денисова Л.В. Особенности биоэлектрической активности мозга у больных с синдромом ломкой X-хромосомы и их матерей. Журнал неврологии и психиатрии. 1997; 97 (8): 33–37.
24. Денисова Л.В. Умственная отсталость с ломкой X-хромосомой: автореф. дис. ... канд. мед. наук. Москва; 1986. 30.
25. Perkins T., Stokes M., McGillivray J., Bittar R. Mirror neuron dysfunction in autism spectrum disorders. J. Clin. Neurosci. 2010; 17 (10): 1239–1243.
26. Hagbert B. Rett syndrome: clinical peculiarities, diagnostic approach, and possible cause. Pediatr. Neurol. 1989; 5: 75–83.
27. Башина В.М., Симашкова Н.В. Синдром Ретта. Аутизм в детстве. М.: Медицина; 1999. 101.
28. Мухин К.Ю., Петрухин А.С., Холин А.А. Эпилептические энцефалопатии и схожие синдромы у детей. М.: Медицина; 2011. 680.
29. Swatzyna R., Tarnow J., Turner R., Roark A. Integration of EEG into psychiatric practice: A step toward precision medicine for autism spectrum disorder. J. Clin. Neurophysiol. 2016; 22: 17–21.
30. Заваденко Н.Н. Нарушение нервно-психического развития у детей с эпилепсией. Эпилепсия и пароксизмальные состояния. 2016; 8 (1): 50–53.
31. Холин А.А. Эпилептические энцефалопатии с электрическим эпилептическим статусом сна (ESES): диагностика и фармакотерапия. Эпилепсия и пароксизмальные состояния. 2018; 10 (1): 63–71.
32. Canitano R. Epilepsy in autism disorders. Eur. Child Adolesc. Psychiatry. 2007; 16 (1): 61–66.
33. Canitano R., Zappella M. Autistic epileptiform regression. Funct. Neurol. 2006; 21 (22): 97–101.

34. Зенков Л.Р., Шевельниченко С.И., Константинов П.А., Мясников В.Н., Сиразитдинова Э.Б. Бес-судорожные эпилептические энцефалопатии, аутизм и другие расстройства психического разви-тия. Аутизм и нарушения развития. 2004; 1: 2–19.
35. Коваль-Зайцев А.А., Зверева Н.В., Горбачевская Н.Л. Профили когнитивных нарушений и их ЭЭГ корреляты у детей, страдающих эндогенными заболеваниями с расстройствами аутистического спектра. Новые исследования. 2010; 2 (23): 31–37.
36. Каплан А.Я., Борисов С.В., Желиговский В.А. Классификация ЭЭГ подростков по спектральным и сегментным характеристикам в норме и при расстройствах шизофренического спектра. Журнал высшей нервной деятельности им. И.П. Павлова. 2005; 55 (4): 478–486.

Поступила в редакцию 11.03.2021; принята 23.05.2021.

#### Авторский коллектив

**Чиж Дарья Ивановна** – ассистент кафедры «Неврология, нейрохирургия и психиатрия», ФГБОУ ВО «Пензенский государственный университет». 440026, Россия, г. Пенза, ул. Красная, 40; e-mail: nrc-neocortex@yandex.ru, ORCID ID: <https://orcid.org/0000-0002-9958-4426>.

**Петрова Елена Владимировна** – кандидат медицинских наук, доцент, заведующий кафедрой «Неврология, нейрохирургия и психиатрия», ФГБОУ ВО «Пензенский государственный универси-тет». 440026, Россия, г. Пенза, ул. Красная, 40; e-mail: petrovaelena2010@yandex.ru, ORCID ID: <http://orcid.org/0000-0002-5941-8300>.

**Мужиков Владимир Сергеевич** – ординатор кафедры «Неврология, нейрохирургия и психиатрия», ФГБОУ ВО «Пензенский государственный университет». 440026, Россия, г. Пенза, ул. Красная, 40; e-mail: nrc-neocortex@yandex.ru, ORCID ID: <http://orcid.org/0000-0002-5930-4151>.

**Обедкина Елена Николаевна** – студентка ФГБОУ ВО «Пензенский государственный университет». 440026, Россия, г. Пенза, ул. Красная, 40; e-mail: obedkinalena@yandex.ru, ORCID ID: <https://orcid.org/0000-0003-3429-2999>.

#### Образец цитирования

Чиж Д.И., Петрова Е.В., Мужиков В.С., Обедкина Е.Н. Особенности ЭЭГ-диагностики у детей с рас-стройствами аутистического спектра. Ульяновский медико-биологический журнал. 2021; 2: 69–82. DOI: 10.34014/2227-1848-2021-2-69-82.

## PECULIARITIES OF EEG DIAGNOSTICS IN CHILDREN WITH AUTISM SPECTRUM DISORDERS

D.I. Chizh, E.V. Petrova, V.S. Muzhikov, E.N. Obedkina

Penza State University, Penza, Russia

*Autism spectrum disorders are now occupying an increasingly large niche among childhood diseases and, according to some experts, have the potential to become a pandemic. Unlike many other disorders, autism spectrum disorders do not have a clear, unified mechanism, either at the cellular, molecular or structural levels. Currently, much literature is devoted to this topic, but there is no scientific consensus about the true reason.*

*Despite a similar clinical picture, the etiopathogenetic mechanisms of these disorders can be different: from dysontogenesis and genetic mutations to exogenous factors. This article presents EEG patterns for various phenotypes and causes of autistic disorders. The functional variability of the brain functioning at different stages of the disease is observed. Theta rhythm (long-lasting and correlating with regression periods) dominates in the EEG picture of autistic disorders in Fragile X syndrome, Rett syndrome and atypical childhood psychosis. This fact makes it possible to assume that the pattern is peculiar to severe autistic disorders. In case of mild autism spectrum disorders or during remission, the beta-rhythm index and the sensorimotor rhythm increase. The alpha rhythm is often abnormal and falls off the age norms in frequency characteristics. Alpha rhythm indicates a favorable prognosis for patients with autism spectrum disorders. The functional variability of the brain functioning at different disease stages was observed.*

**Keywords:** autism spectrum disorders, autism, EEG, Kanner's syndrome, Asperger's syndrome, Rett syndrome, infantile psychosis, atypical autism, mirror neurons, mu rhythm.

**Conflict of interest.** The authors declare no conflict of interest.

## References

1. Lee K., Williams L., Breakspear M., Gordon E. Synchronous gamma activity: a review and contribution to an integrative neuroscience model of schizophrenia. *Brain Res. Rev.* 2003; 41: 57–78.
2. Martineau J., Schmitz C., Assaiant C., Blanc R., Barthelemy C. Impairment of a cortical event-related desynchronisation during a bimanual load-lifting task in children with autistic disorder. *Neurosci. Lett.* 2004; 367: 298–303.
3. Nowicka A., Cygan H., Tacikowski P. Name recognition in autism: EEG evidence of altered patterns of brain activity and connectivity. *Mol. Autism.* 2016; 7 (1): 38.
4. Coben R., Chabot R.J., Hirshberg L. EEG Analyses in the Assessment of Autistic Disorders. In: Casanova M., El-Baz A., Suri J. (eds.) *Imaging the Brain in Autism*. New York: Springer; 2013: 349–369.
5. Gallese V., Goldman A. Mirror neurons and the simulation theory of mind-reading. *Trends Cogn. Sci.* 1998. 2 (12): 493–501.
6. Gastaut H.J., Bert J. EEG changes during cinematographic presentation; moving picture activation of the EEG. *Electroencephalogr. Clin. Neurophysiol.* 1954; 6 (3): 433–444.
7. Gillberg C. *Clinical Child Neuropsychiatry*. Cambridge: Cambridge University Press; 1995. 388.
8. Gruzelier J. Theory, methods and new directions in psychophysiology of the schizophrenic process and schizotypy. *Int. J. Psychophysiol.* 2003; 48: 221–245.
9. Lushchekina E.A., Podreznaya E.D., Strelets V.B. Osobennosti bioelektricheskoy aktivnosti mozga u detey s rasstroystvami autisticheskogo spektra [The peculiarities of bioelectric brain activity in autistic children]. *Novye issledovaniya*. 2010; 1: 22 (in Russian).
10. Yakupova L.P., Simashkova N.V. Svyaz' narusheniy EEG s klinicheskimi osobennostyami rasstroystv autisticheskogo spektra [Correlation between EEG abnormalities and clinical features of autism spectrum disorders]. *Vestnik Soveta molodykh uchennykh i spetsialistov Chelyabinskoy oblasti*. 2016; 3 (2): 134–137 (in Russian).
11. Strelets V.B., Garakh Zh.V., Novototskiy-Vlasov V.Yu., Magomedov R.A. Sootnoshenie mezhdumoshchnost'yu i sinkhronizatsiyey ritmov EEG v norme i pri kognitivnoy patologii [Correspondence between spectral power and synchronization of the brain rhythms in the norm and cognitive pathology]. *Zhurnal vysshey nervnoy deyatel'nosti im. I.P. Pavlova*. 2005; 55 (4): 496–504 (in Russian).
12. Panyushkina S.V. *Elektroentsefalograficheskie zakonomernosti dinamiki neyromediatornykh protsessov u bol'nykh s nevroticheskimi rasstroystvami* [Electroencephalographic patterns of neurotransmitter process dynamics in patients with neurotic disorders]: avtoref. dis. ... d-ra med. Nauk. Moscow; 2006. 36 (in Russian).
13. Simashkova N.V., Makushkin E.V. *Rasstroystva autisticheskogo spektra: diagnostika, lechenie, nablyudenie: klinicheskie rekomendatsii (protokol lecheniya)* [Autism spectrum disorders: Diagnosis, treatment, observation: Clinical guidelines (treatment protocol)]. Moscow; 2015. 50 (in Russian).
14. Bernier R., Dawson G., Webb S., Murias M. EEG mu rhythm and imitations impairments in individuals with autism disorders. *Brain Cogn.* 2007; 64 (3): 228–237.
15. Ruysschaert L., Warreyn P., Wiersema J., Oostra A., Roeyers H. Exploring the role of neural mirroring in children with autism spectrum disorder. *Autism Res.* 2014; 7 (2): 197–206.
16. Sowden S., Koehne S., Catmur C., Dziobek I., Bird G. Intact automatic imitation and typical spatial compatibility in autism spectrum disorder: challenging the broken mirror theory. *Autism Res.* 2016; 9 (2): 292–300.
17. Chan A., Han Y., Sze S. Disordered connectivity associated with memory deficits in children with autism spectrum disorders. *Res. Autism Spectr. Disord.* 2011; 5 (1): 237–245.
18. Gorbachevskaya N.L., Yakupova L.P. *Osobennosti kartiny EEG u detey s raznymi tipami autisticheskikh rasstroystv. Autizm v detstve* [EEG pattern in children with different types of autism disorders. Autism in childhood]. Moscow: Meditsina; 1999. 658 (in Russian).
19. Baldova S.N., Belova A.N., Sheyko G.E., Borzikov V.V., Kuznetsov A.N., Polyakova A.G., Loskutova N.V. Kolichestvennaya elektroentsefalografiya pri izuchenii rasstroystv autisticheskogo spektra

- [Quantitative electroencephalography in autism spectrum disorders research]. *Prakticheskaya meditsina*. 2017; 1 (102): 35–39 (in Russian).
20. Zenkov L.R. *Neparoksizmal'nye epilepticheskie rasstroystva: rukovodstvo dlya vrachev* [Non-paroxysmal epileptic disorders: Physicians manual]. Moscow: MEDpress-inform; 2013. 278 (in Russian).
21. Gorbachevskaya N.L. *Osobennosti formirovaniya EEG u detey v norme i pri raznykh tipakh obshchikh (pervazivnykh) rasstroystv razvitiya* [EEG formation in normal children and in children with different types of general (pervasive) developmental disorders]: avtoref. dis. ... d-ra biol. Nauk. Moscow; 2000. 43 (in Russian).
22. Cantor D., Thatcher R., Hrybyk M., Kaye H. Computerized EEG analyses of autistic children. *J. Autism Dev. Disord.* 1986; 16 (2): 169–187.
23. Gorbachevskaya N.L., Denisova L.V. Osobennosti bioelektricheskoy aktivnosti mozga u bol'nykh s sindromom lomkoy Kh-khromosomy i ikh materey [Bioelectric brain activity in patients with fragile X-chromosome syndrome and their mothers]. *Zhurnal nevrologii i psikiatrii*. 1997; 97 (8): 33–37 (in Russian).
24. Denisova L.V. *Umstvennaya otstalost' s lomkoy Kh-khromosomoy* [Mental retardation with a fragile X chromosome]: avtoref. dis. ... kand. med. nauk. Moscow; 1986. 30. (in Russian)
25. Perkins T., Stokes M., McGillivray J., Bittar R. Mirror neuron dysfunction in autism spectrum disorders. *J. Clin. Neurosci.* 2010; 17 (10): 1239–1243.
26. Hagbert B. Rett syndrome: clinical peculiarities, diagnostic approach, and possible cause. *Pediatr. Neurol.* 1989; 5: 75–83.
27. Bashina V.M., Simashkova N.V. *Sindrom Retta. Autizm v detstve* [Rett syndrome. Autism in childhood]. Moscow: Meditsina; 1999. 101 (in Russian).
28. Mukhin K.Yu., Petrukhin A.S., Kholin A.A. *Epilepticheskie entsefalopatii i skhozhie sindromy u detey* [Epileptic encephalopathy and similar syndromes in children]. Moscow: Meditsina; 2011. 680 (in Russian).
29. Swatzyna R., Tarnow J., Turner R., Roark A. Integration of EEG into psychiatric practice: A step toward precision medicine for autism spectrum disorder. *J. Clin. Neurophysiol.* 2016; 22: 17–21.
30. Zavadenko N.N. Narushenie nervno-psikhicheskogo razvitiya u detey s epilepsiey [Neurodevelopmental disorders in children with epilepsy]. *Epilepsiya i paroksizmal'nye sostoyaniya*. 2016; 8 (1): 50–53 (in Russian).
31. Kholin A.A. Epilepticheskie entsefalopatii s elektricheskim epilepticheskim statusom sna (ESES): diagnostika i farmakoterapiya [Epileptic encephalopathies with electrical status epilepticus of slow-wave sleep (ESES): Diagnosis and pharmacotherapy]. *Epilepsiya i paroksizmal'nye sostoyaniya*. 2018; 10 (1): 63–71 (in Russian).
32. Canitano R. Epilepsy in autism disorders. *Eur. Child Adolesc. Psychiatry*. 2007; 16 (1): 61–66.
33. Canitano R., Zappella M. Autistic epileptiform regression. *Funct. Neurol.* 2006; 21 (22): 97–101.
34. Zenkov L.R., Shevel'nichenskiy S.I., Konstantinov P.A., Myasnikov V.N., Sirazitdinova E.B. Bessudorozhnye epilepticheskie entsefalopatii, autizm i drugie rasstroystva psikhicheskogo razvitiya [Non-convulsive epileptic encephalopathies, autism and other mental development disorders]. *Autizm i narusheniya razvitiya*. 2004; 1: 2–19 (in Russian).
35. Koval'-Zaytsev A.A., Zvereva N.V., Gorbachevskaya N.L. Profili kognitivnykh narusheniy i ikh EEG korrelyaty u detey, stradayushchikh endogennymi zabolevaniyami s rasstroystvami autisticheskogo spektra [Comprehensive psycho neurophysiological research of children suffering from endogenous illnesses with autism spectrum disorders]. *Novye issledovaniya*. 2010; 2 (23): 31–37 (in Russian).
36. Kaplan A.Ya., Borisov S.V., Zheligovskiy V.A. Klassifikatsiya EEG podrostkov po spektral'nym i segmentnym kharakteristikam v norme i pri rasstroystvakh shizofrenicheskogo spektra [Classification of the adolescent EEG by the spectral and segmental characteristics in norm and in schizophrenic spectrum disorders]. *Zhurnal vysshey nervnoy deyatel'nosti im. I.P. Pavlova*. 2005; 55 (4): 478–486 (in Russian).

Received 11 March 2021; accepted 23 May 2021.

#### Information about the authors

**Chizh Dar'ya Ivanovna**, Teaching Assistant, Chair of Neurology, Neurosurgery and Psychiatry, Penza State University. 440026, Russia, Penza, 40 Krasnaya St., e-mail: npc-neocortex@yandex.ru, ORCID ID: <https://orcid.org/0000-0002-9958-4426>.

**Petrova Elena Vladimirovna**, Candidate of Sciences (Medicine), Associate Professor, Head of the Chair of Neurology, Neurosurgery and Psychiatry, Penza State University. 440026, Russia, Penza, 40 Krasnaya St., e-mail: petrovaelena2010@yandex.ru, ORCID ID: <http://orcid.org/0000-0002-5941-8300>.

**Muzhikov Vladimir Sergeevich**, Resident, Chair of Neurology, Neurosurgery and Psychiatry, Penza State University. 440026, Russia, Penza, 40 Krasnaya St., e-mail: npc-neocortex@yandex.ru, ORCID ID: <http://orcid.org/0000-0002-5930-4151>.

**Obedkina Elena Nikolaevna**, Student, Penza State University. 440026, Russia, Penza, 40 Krasnaya St., e-mail: obedkinalena@yandex.ru, ORCID ID: <https://orcid.org/0000-0003-3429-2999>.

#### For citation

Chizh D.I., Petrova E.V., Muzhikov V.S., Obedkina E.N. Osobennosti EEG-dagnostiki u detey s rasstroystvami autisticheskogo spektra [Peculiarities of EEG diagnostics in children with autism spectrum disorders]. *Ul'yanovskiy mediko-biologicheskij zhurnal*. 2021; 2: 69–82. DOI: 10.34014/2227-1848-2021-2-69-82 (in Russian).